

(گزارش موردی)

## ادنتوزنیک کراتوسیست با نمای ضایعه پری آپیکال

مریم سیدمجیدی<sup>۱\*</sup>، کامران نصرتی<sup>۲</sup>

### چکیده

**زمینه و هدف:** ادنتوزنیک کراتوسیست نوع مشخصی از کیست ادنتوزنیک تکاملی است که بایستی به علت ویژگی‌های هیستوپاتولوژیک و مشی بالینی خاص مورد توجه قرار گیرد. این کیست دارای رفتار تهاجمی و تمایل به عود بالا بوده و تحت عنوان تومور خوش‌خیم سیستیک در نظر گرفته می‌شود و دارای نمای رادیوگرافیکی متغیر بوده که از رادیولوسنسی تک حفره‌ای تا چند حفره‌ای متفاوت است. گاهی به صورت بین ریشه‌ای قرار گرفته و در موارد نادرتر به صورت رادیولوسنسی پری آپیکال بوده و ممکن است با ضایعات اندودنتیک اشتباه شود و در نتیجه به تشخیص و درمان نامناسب منجر گردد.

**گزارش مورد:** مردی ۳۳ ساله به دلیل تورم در قدام فک پایین مراجعه نمود که با درمان ریشه دندان لترال سمت راست بهبود نیافته بود. در بررسی هیستوپاتولوژیکی ضایعه رادیولوسنت خارج شده از فک، ادنتوزنیک کراتوسیست ملتهب گزارش شد.

**نتیجه گیری:** تشخیص تنها بر پایه یافته‌های بالینی می‌تواند مشکل‌آفرین باشد، زیرا می‌تواند به درمان نامناسب منجر شود. در اکثر موارد، بررسی هیستولوژیک بافت‌های خارج‌شده توسط جراحی برای تشخیص صحیح الزامی است. این مورد به‌ویژه وقتی صادق است که ضایعه با درمان‌های معمول ریشه دندان برطرف و درمان نشود.

**کلید واژگان:** ادنتوزنیک کراتوسیست، ضایعه پری آپیکال، درمان ریشه دندان.

۱- استادیار گروه آسیب‌شناسی دهان، فک و صورت.

۲- استادیار گروه جراحی دهان، فک و صورت.

۱- مرکز تحقیقات مواد دندانپزشکی، دانشکده دندانپزشکی، دانشگاه علوم پزشکی بابل، ایران.

۲- گروه جراحی دهان، فک و صورت، دانشکده دندانپزشکی، دانشگاه علوم پزشکی بابل، ایران.

\* نویسنده مسؤول:

مریم سیدمجیدی؛ گروه آسیب‌شناسی دهان، فک و صورت، دانشکده دندانپزشکی، دانشگاه علوم پزشکی بابل، ایران.

تلفن: ۰۰۹۸۹۱۲۵۳۰۴۸۷۴

Email: ms\_majidi79@yahoo.com

مقدمه

درصد مطرح کردند (۸ و ۲). محققان عود بالای این ضایعه را به دلیل اتصال سست اپی تلیوم - نسج هم‌بندی، وجود فعالیت تکثیری بالای اپی تلیوم و افزایش بیان نشانگرهای پرولیفراسیون Ki-67 و آنتی آپوپتوتیک bcl-2، وجود جوانه‌های اپی تلیالی در بافت همبندی، ترد و شکننده بودن جدار کیست و وجود کیست‌های اقماری مطرح می‌کنند (۲ و ۹).

از نظر اکثر کلینیسیین‌ها، رادیولوژی‌های پری آپیکال به‌ویژه در انتهای دندان غیرزنده در گروه کیست رادیکولار و گرانولوم پری آپیکال قرار می‌گیرند. نماهای غیر معمول بالینی و رادیوگرافیکی یا شکست در حذف ضایعه پری آپیکال بعد از درمان ریشه مناسب، بر نیاز به بیوپسی و برداشت ضایعه پری آپیکال توسط جراحی تأکید می‌نماید، به‌ویژه اگر با یک ضایعه مهاجم مواجه شویم. نول (Nohl) و رایت (Wright) به ترتیب ۲ و ۴ مورد ادنتوژنیک کراتوسیست پری آپیکال همراه با دندان‌های غیرزنده را توصیف کردند (۱۰ و ۱۱). درمان ادنتوژنیک کراتوسیست از طریق انوکلتاسیون و کورتاژ و برای کاهش میزان عود ضایعه، برداشتن استخوان محیط ضایعه می‌باشد که متفاوت از درمان ضایعات با منشأ اندودنتیک است (۲). بلاناس (Blanas) و همکاران، روش‌های درمانی آن را تحلیل کردند. روش‌های جراحی به‌صورت Resection کامل ضایعه، پایین‌ترین عود را به‌همراه دارد (۰ درصد)، اما بالاترین میزان ناتوانی برای بیمار (شامل ناراحتی، درد و پارستزی) همراه است. با انوکلتاسیون ساده، میزان عود ۵۵-۱۷ درصد گزارش شده است. انوکلتاسیون ساده همراه با درمان کمکی مثل استفاده از محلول Carnoy یا دکمپرسیون قبل از انوکلتاسیون، با عود حدود ۸-۱ درصد همراه است (۱۲).

مورد گزارش شده، حضور ادنتوژنیک کراتوسیست را در ناحیه اطراف ریشه دندان غیرزنده با نمای بالینی و رادیوگرافیکی مشابه با ضایعات اندودنتیک نشان می‌دهد.

ادنتوژنیک کراتوسیست اولین بار توسط فیلیپسن (Phillipsen) در سال ۱۹۵۶ توصیف شد (۱) که نوع مشخصی از کیست ادنتوژنیک تکاملی بوده است و ۳ تا ۱۱ درصد کیست‌های ادنتوژنیک را شامل می‌شود. در مردان، در ناحیه خلفی فک پایین و در سنین ۱۰ تا ۴۰ سالگی شیوع بیشتری دارد و دارای گسترش قدامی خلفی در حفره مرکزی استخوان بدون اتساع استخوانی مشخص می‌باشد (۲). در صورت بزرگ شدن اندازه ضایعه یا آماسی شدن کیست مذکور ممکن است درد ایجاد شود (۳ و ۲). به دلیل رفتار تهاجمی و تمایل به عود بالا، این ضایعه ادنتوژنیک، در رده تومورهای ادنتوژنیک طبقه‌بندی گردیده و در آخرین تقسیم‌بندی WHO برای تومورهای ادنتوژنیک به‌عنوان تومور ادنتوژنیک کراتوسیست نام‌گذاری شده است (۲ و ۴). از نظر نمای رادیوگرافی به‌صورت رادیولوژی تک‌حفره‌ای تا چندحفره‌ای با کانتورهای واضح دیده می‌شود که می‌تواند همراه با دندان نهفته باشد. گاهی در ناحیه بین ریشه‌ای قرار می‌گیرد و به‌ندرت ممکن است در قدام ماگزیلا و نزد یک خط وسط یا در ناحیه پری آپیکال دندان غیر زنده مشاهده شود (۲، ۵، ۶). اگرچه یافته‌های بالینی و رادیوگرافیکی باعث ایجاد تشخیص قطعی نمی‌شود، تشخیص نهایی بر پایه بررسی بافتی است که نشانگر حضور بافت اپی تلیالی پاراکراتینیزه احاطه‌کننده کیست می‌باشد (۷). از نظر نمای هیستوپاتولوژی شامل اپی تلیوم سنگفرشی مطابق با ضخامت ۸-۶ لایه بدون رت‌ریج می‌باشد که سلول‌های لایه بازال، هیپرکروم و دارای آرایش نرده‌ای بوده، سلول‌های سطحی پاراکراتینیزه و موج است. در صورت وجود تغییرات آماسی، سطح لومینال پاراکراتینیزه کیست از بین می‌رود. اپی تلیوم ممکن است پرولیفره شده و رت‌ریج ایجاد نماید و همراه با آن نمای اختصاصی نرده‌ای طبقه بازال از دست می‌رود (۲). اهمیت این ضایعه ادنتوژنیک به دلیل رفتار تهاجمی و تمایل به عود آن بعد از درمان است که مطالعات، میزان عود آن را ۵ درصد تا ۶۲

## گزارش مورد

تشخیص افتراقی شامل کیست رادیکولار و ادنتوزنیک کراتوسیست بود. ضایعه به طریق انوکلائاسیون و کورتاز به همراه دندان لترال درگیر خارج شد. در بررسی نمای ماکروسکوپی یک قطعه نسج کروی شکل کرم قهوه‌ای رنگ، با قوام الاستیک به ابعاد  $۱/۲ \times ۰/۸ \times ۰/۵$  سانتی‌متر مشاهده شد که در برش دارای سطح مقطع کیستیک بود. در بررسی میکروسکوپی، ساختار اپی‌تلیوم سنگفرشی مطبق چند لایه دارای لایه بازال با هسته‌های هیپرکروم و آرایش نرده‌ای دیده شد و در لایه‌های سطحی پاراکراتین موج مشاهده شد. در مناطقی جدا شدن اپی‌تلیوم از نسج همبندی مشاهده گردید. بافت همبندی فیبروکلاژنیزه تا ادماتوز بود و در آن ارتشاح خفیف تا متوسط، سلول‌های آماسی مزمن رؤیت گردید. در مناطقی شکاف‌های کلسترول نیز به چشم می‌خورد (شکل ۳ و ۴). تشخیص نهایی ادنتوزنیک کراتوسیست ملتهب بود. در عرض ۳۰ ماه پیگیری بیمار، عودی مشاهده نشد.

بیمار مردی ۳۳ ساله بود که در اردیبهشت ۱۳۸۸ با تورم اندک همراه با درد در ناحیه قدامی فک پایین به جراح فک و دهان و صورت مراجعه نمود که حدود ۶ ماه پیش تحت درمان ریشه دندان لترال غیر زنده (Nonvital) سمت راست فک پایین انجام شده بود، ولی تورم بهبود نیافته بود. در بررسی وضعیت عمومی بیمار هیچ مشکل سیستمیک به چشم نمی‌خورد. در معاینه داخل دهانی، مخاط سطحی، سالم و دست‌نخورده بوده و تورمی با قوام نسبتاً سفت دیده شد. در بررسی رادیوگرافی پانورامیک تهیه‌شده از بیمار، رادیولوسنسی پری‌آپیکال با حدود مشخص در اطراف ریشه دندان‌های قدامی فک پایین مشاهده شد (شکل ۱).

همچنین درمان ریشه مناسبی برای دندان لترال سمت راست فک پایین انجام شده بود. در آسپیراسیون به عمل آمده از ضایعه، مایع خارج گردید و در رادیوگرافی اکلوزال تهیه شده، اتساع استخوانی اندک در ناحیه دندان‌های قدامی فک تحتانی مشاهده شد (شکل ۲).



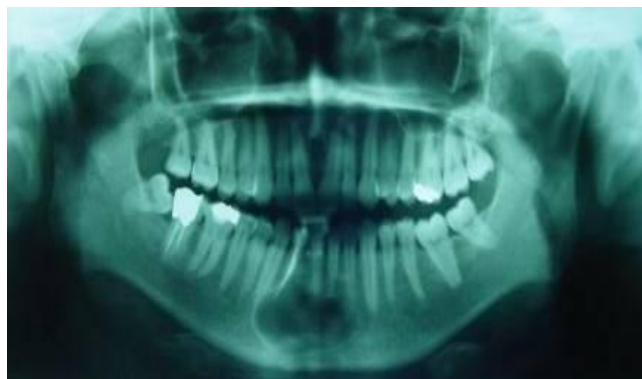

شکل ۱: رادیولوسنسی تک‌حفره‌ای پری‌آپیکال با حدود مشخص در قدام فک پایین



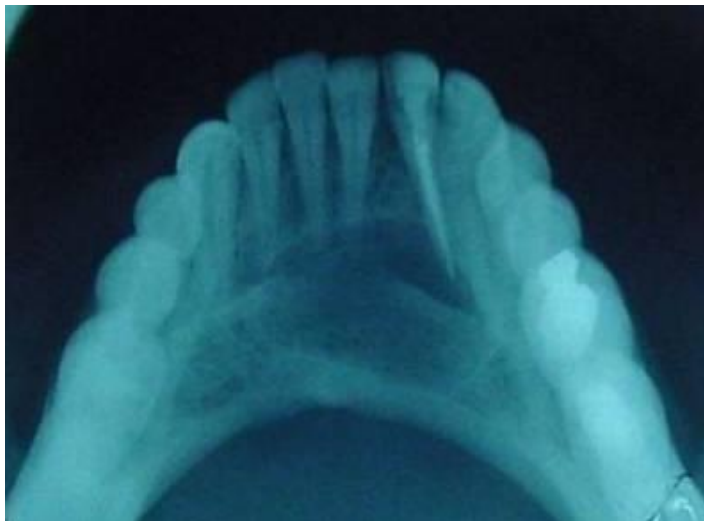

شکل ۲: رادیوگرافی اکلوزال فک پایین و وجود اتساع استخوانی



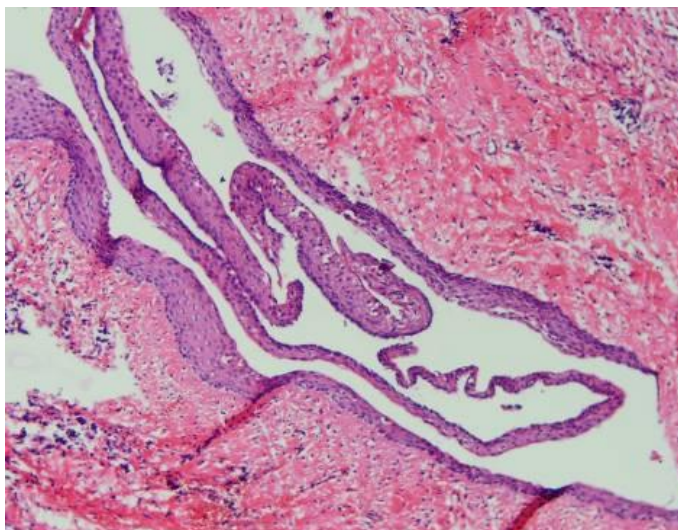

شکل ۳: نمای کلی ادنتوزنیک کراتوسیست - جداشدگی اپی تلیوم از نسج همبندی مشهود است (رنگ آمیزی هماتوکسیلین - انوزین ۱۰×)



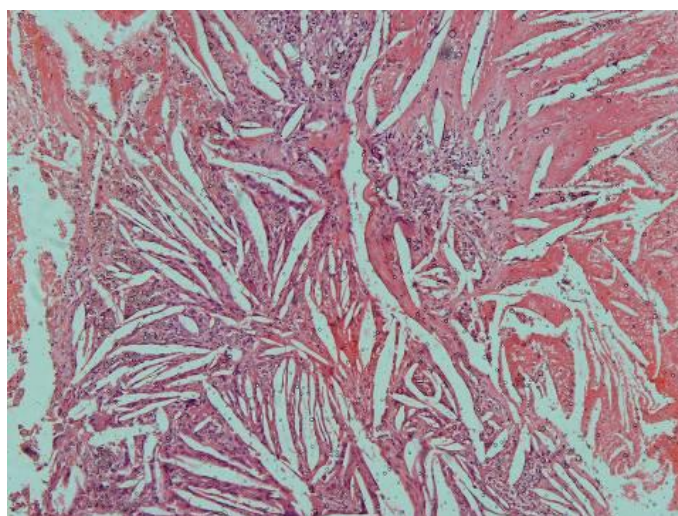

شکل ۴: شکاف‌های کلسترول (رنگ آمیزی هماتوکسیلین - انوزین ۱۰×)

## بحث

را آبنسه تشکیل می‌دهد. بافت جوشگاهی (Scar) ۱ درصد موارد و ادنتوزنیک کراتوسیست نیز ۱ درصد موارد را تشکیل می‌دهد (۱۵).

پیترز (Peters) نیز در مطالعه خود بر روی ضایعات پری‌آپیکال نتیجه گرفت که آنها محدوده وسیعی از ضایعات را شامل می‌شوند که از آن جمله می‌توان کیست‌های تکاملی، عفونت‌ها، ضایعات خوش‌خیم اما مهاجم و بدخیمی‌ها را نام برد و بر لزوم بررسی هیستوپاتولوژیکی ضایعات پری‌آپیکال جهت تشخیص و درمان صحیح تأکید نمود (۱۶).

اورتگا (Ortega) نیز ۴۳۷۰۶ بیوپسی مربوط به ضایعات پری‌آپیکال را در شیلی بررسی کرد و نتیجه گرفت که ۶۵ درصد ضایعات، غیر ادنتوزنیک می‌باشند که ضایع‌ترین آنها ادنتوزنیک کراتوسیست می‌باشد (۱۷).

استاجسیس (Stajcic) و همکاران در بررسی ۵۶۵ ضایعه پری‌آپیکال دریافتند که ادنتوزنیک کراتوسیست ۰/۷ درصد ضایعات تشخیص داده شده را تشکیل می‌دهد که از نظر بالینی و رادیوگرافی شبیه به کیست رادیکولر به نظر می‌رسند (۱۸).

گارلوک (Garlock) و همکاران در بررسی ۲۳۹ ادنتوزنیک کراتوسیست در دوره ۳ ساله‌ای دریافتند که ۹ درصد آنها به صورت پری‌رادیکولر قرار گرفته بودند که از میان آنها ۵۷ درصد با دندان غیر زنده یا درمان ریشه انجام شده مرتبط بودند و تأکید کردند که به خاطر طبیعت مهاجم و تمایل به عود، ادنتوزنیک کراتوسیست پری‌رادیکولر باید در تشخیص افتراقی ضایعات پری‌آپیکال قرار گیرند (۸).

اما کیو (Kue) در بررسی ۸۰۵ ضایعه پری‌آپیکال، ویر (Vier) و نایکا (Naika) به ترتیب در بررسی ۱۰۲ و ۲۵۶ ضایعه پری‌آپیکال هیچ ادنتوزنیک کراتوسیستی را گزارش نکردند (۱۹-۲۱).

پیس (Pace) و همکاران موردی از ادنتوزنیک کراتوسیست را در ناحیه پر مولر مندیبل خانمی ۳۹ ساله

شایع‌ترین ضایعاتی که در اطراف آپکس دندان غیر زنده قرار می‌گیرند گرانولوم و کیست پری‌آپیکال هستند که در اکثر موارد با درمان مناسب ریشه دندان بهبودی حاصل می‌شود. به طور ناشایعی ممکن است کیست‌ها و تومورهای ادنتوزنیک و یا غیر ادنتوزنیک در ناحیه پری‌آپیکال قرار گیرند که موجب اشتباه در تشخیص و درمان نامناسب ضایعات می‌شوند (۱۳).

ادنتوزنیک کراتوسیست، کیست ادنتوزنیک تکاملی است که از بقایای تیغه دندان منشأ می‌گیرد؛ در صورتی که کیست رادیکولر یک کیست ادنتوزنیک التهابی با منشأ بقایای اپی‌تلیالی مالاسز می‌باشد. مکانیسم رشد این دو ضایعه نیز متفاوت است. رشد کیست رادیکولر در اثر افزایش فشار اسمزی می‌باشد و و درمان از طریق درمان ریشه یا کشیدن دندان مربوطه صورت می‌گیرد، اما مکانیسم رشد ادنتوزنیک کراتوسیست را به فاکتورهای ناشناخته ذاتی در اپی‌تلیوم یا فعالیت آنزیمی در بافت فیبروی جدار کیست نسبت می‌دهند (۲).

ادنتوزنیک کراتوسیست علاوه بر خاصیت مهاجمی و عود بالا، ممکن است با سندرم گورلین گولتز مرتبط باشد. عدم تشخیص و درمان نامناسب در اثر وجود تومورهای مرتبط با این سندرم، در مواردی ممکن است به مرگ بیمار منجر شود (۲).

علی (Ali) و همکاران در بررسی ۳۹۸ ادنتوزنیک کراتوسیست دریافتند که ۶۶/۸ درصد موارد در فک پایین به ویژه در ناحیه مولر سوم و راموس ایجاد شده بودند. مواردی که مرتبط با کانین فک بالا بودند به طور شایعی به شکل ضایعه پری‌آپیکال تظاهر یافته بودند و نتیجه گرفتند که نیاز به تشخیص صحیح برای درمان مناسب و پیگیری بیماران وجود دارد (۱۴).

اسچولتز (Schultz) و همکاران در بررسی هیستوپاتولوژیکی ۱۲۵ ضایعه پری‌آپیکال به دست آمده از جراحی پس از درمان کامل ریشه دندان، نتیجه گرفتند که ۷۰ درصد موارد گرانولوم، ۲۳ درصد کیست‌ها و ۵ درصد

ضایعات پری آپیکال همراه با دندان غیرزنده، درمان ریشه است، ولی در مواقعی که به درمان معمول پاسخ داده نشود، در طی پیگیری بیمار و تداوم و پایداری یا شدت یافتن علائم، خروج ضایعه از طریق جراحی ضروری است. به دلیل اینکه ممکن است ضایعه‌ای در انتهای ریشه باشد که احتمال تبدیل آن به بدخیمی وجود داشته باشد یا توموری بدخیم در اطراف ریشه موجود باشد و یا حتی تومور ممکن است در موارد نادر با برخی از سندرم‌ها مرتبط باشد، علاوه بر لزوم پیگیری بیمار بعد از درمان ریشه دندان، در صورت عدم ترمیم و بهبود ناحیه، خروج ضایعه و بررسی هیستوپاتولوژیکی آن ضروری به نظر می‌رسد.

### نتیجه‌گیری

خصوصیات بالینی و رادیوگرافیکی ادنتوزنیک کراتوسیست‌ها پاتوگنومونیک نبوده و ممکن است به تشخیص نادرست و درمان نامناسب منجر شوند؛ به‌ویژه زمانی که ضایعه در اطراف ریشه دندان غیر زنده دیده می‌شود. وقتی درمان ریشه دندان درگیر کافی نباشد و به بهبودی ضایعه منجر نشود، جراحی اندودنتیک با بیوپسی توصیه می‌شود، زیرا ادنتوزنیک کراتوسیست در یک محل غیرمعمول می‌تواند شبیه یک ضایعه پری آپیکال به نظر برسد.

گزارش کردند که با شکایت از تورم و درد در سمت چپ مندیبل علی‌رغم گذشت دو سال از درمان ریشه دندان مراجعه نموده بود که در طی این دوره، اندازه رادیولوسنسی ضایعه بزرگتر شده بود. ضایعه خارج شد و در طی دو سال پی‌گیری، عودی مشاهده نشده بود (۲۲) که از لحاظ علایم بالینی با مورد ارائه شده مطابقت دارد.

مطالعه ما از نظر جنس و محل درگیری و نمای رادیوگرافی در توافق با مطالعه گارلوک (Garlock) و همکاران است. اما متوسط سن درگیری در مطالعه گارلوک ۵۶ سال بود که علت آن را افزایش احتمال درمان ریشه در سنین بالاتر مطرح نمودند، اما در مورد گزارش شده ما، سن درگیری ۳۳ سالگی بود که در توافق با مطالعه اورتگا و همکاران می‌باشد.

در گزارش حاضر، حضور درد و تورم در ناحیه اطراف ریشه دندان و عدم پاسخ‌گویی دندان به تست‌ها در ابتدا به تشخیص ضایعه اندودنتیک منجر شد. با وجود درمان ریشه مناسب، ضایعه بعد از ۶ ماه بهبود نیافته بود و تورم پابرجا در ناحیه نیز به تجویز بیوپسی و برداشت ضایعه منجر شد. در پی‌گیری ۱۵ ماهه بیمار، عودی گزارش نشد.

در مورد ارائه شده، از نظر بالینی درد و تورم دیده شد که شاید به دلیل اضافه شدن آماس در آن و ترشح مدیاتورهای التهابی و سایتوکاین‌ها توسط سلول‌های آماسی باشد. به نظر می‌رسد اگرچه درمان معمول در مورد

### منابع

- 1-Philipsen HP. On keratocysts in the jaws. Tandleagebladet 1956;60: 963-80.
- 2-Neville BW, Damm DD, Allen CM, Bouquot JE. Oral and maxillofacial pathology. 3<sup>rd</sup> ed. St. Louis, Mo: Saunders/Elsevier; 2009.
- 3-Forsell K. The primordial cyst. A clinical and radiographic study. Proc Finn Dent Soc 1980;76:129-74.
- 4-Madras J, Lapointe H. Keratocystic odontogenic tumour: reclassification of the odontogenic keratocyst from cyst to tumour. J Can Dent Assoc 2008;74:165-165h.
- 5-Brannon RB. The odontogenic keratocyst. A clinicopathologic study of 312 cases. Part I. Clinical features. Oral Surg Oral Med Oral Pathol. 1976;42:54-72.
- 6-Wood NK, Goaz PW. Differential diagnosis of oral and maxillofacial lesions. 5<sup>th</sup> ed. St Louis: Mosby; 1997.
- 7-Brannon RB. The odontogenic keratocyst. A clinicopathologic study of 312 cases. part II. Histologic feature. Oral Surg Oral Med Oral Pathol 1977;43:233-5.

- 8-Garlock JA, Pringle GA, Hicks ML. The odontogenic keratocyst: a Potential endodontic misdiagnosis. *Oral Surg Oral Med Oral Pathol Oral Radiol Endod* 1998;85:452-6.
- 9-Kuroyanagi N, Sakuma H, Miyabe S, Machida J, Kaetsu A, Yokoi M, et al. Prognostic factors for keratocystic odontogenic tumor (odontogenic keratocyst): analysis of clinico-pathologic and immunohistochemical findings in cysts treated by enucleation. *J Oral Pathol Med* 2009;38:386-92.
- 10-Nohl FS, Gulabivala K. Odontogenic keratocyst as periradicular radiolucency in the anterior mandible: two case reports. *Oral Surg Oral Med Oral Pathol Oral Radiol Endod* 1996;81:103-9.
- 11-Wright BA, Wysocki GP, Larder TC. Odontogenic keratocysts presenting as periapical disease. *Oral Surg Oral Med Oral Pathol* 1983;56:425-9.
- 12-Blanas N, Freund B, Schwartz M, Furs IM. Systemic review of the treatment and prognosis of the odontogenic keratocyst. *Oral Surg Oral Med Oral Pathol Oral Radiol Endod* 2000;90:553-8.
- 13-Nary Filho H, Matsumoto MA, Fraga SC, Goncales ES, Servulo F. Periapical radiolucency mimicking an odontogenic cyst. *Int Endod J* 2004;37:337-44.
- 14-Ali M, Baughman RA. Maxillary odontogenic keratocyst: a common and serious clinical misdiagnosis. *J Am Dent Assoc* 2003;134:877-83.
- 15-Schulz M, von Arx T, Altermatt HJ, Bosshardt D. Histology of periapical lesions obtained during apical surgery. *J Endod* 2009;35:634-42.
- 16-Peters E, Lau M. Histopathologic examination to confirm diagnosis of periapical lesions: a review. *J Can Dent Assoc* 2003;69:598-600.
- 17-Ortega A, Farina V, Gallardo A, Espinoza I, Acosta S. Nonendodontic periapical lesions: a retrospective study in Chile. *Int Endod J* 2007;40:386-90.
- 18-Stajčić Z, Paljm A. Keratinization of radicular cyst epithelial lining or occurrence of odontogenic keratocyst in the periapical region?. *Int J Oral Maxillofac Surg* 1987;16(5):593-5.
- 19-Kuc I, Peters E, Pan J. Comparison of clinical and histologic diagnoses in periapical lesions. *Oral Surg Oral Med Oral Pathol Oral Radiol Endod* 2000;89:333-7.
- 20-Vier FV, Figueiredo JAP. Prevalence regarding the type of periapical pathology in 102 human teeth extracted with associated periapical lesion. *ECLER Endod* 2000;2:1-15.
- 21-Ramachandran Nair PN, Pajarola G, Schroedera HE. Types and incidence of human periapical lesions obtained with extracted teeth. *Oral Surg Oral Med Oral Pathol Oral Radiol Endod* 1996;81:93-102.
- 22-Pace R, Cairo F, Giuliani V, Prato LP, Pagavino G. A diagnostic dilemma: endodontic lesion or odontogenic keratocyst? A case presentation. *Int Endod J* 2008;41:800-6.

## Periapical Odontogenic Keratocyst

Maryam Seyedmajidi<sup>1\*</sup>, Kamran Nosrati<sup>2</sup>

1-Assistant Professor of Oral & Maxillofacial Pathology.

2-Assistant Professor of Oral & Maxillofacial Surgery.

1-Dental Materials Research Center, Dental Faculty, Babol University of Medical Sciences, Babol, Iran.

2-Department of Oral & Maxillofacial Surgery, Babol University of Medical Sciences, Babol, Iran.

\*Corresponding author:  
Maryam Seyedmajidi;  
Department of Oral & Maxillofacial Pathology. Dental Faculty, Babol University of Medical Sciences, Babol, Iran.  
Tel: +989125304874  
Email: [ms\\_majidi79@yahoo.com](mailto:ms_majidi79@yahoo.com)

### Abstract

**Background and Objective:** Odontogenic keratocyst is a developmental odontogenic cyst. It is to be considered for histopathological features and clinical behavior. It has aggressive behavior and tendency to recurrence and it has been named benign cystic neoplasm. OKCs have different radiographic appearance such as unilocular to multilocular radiolucency. In some cases, they have been observed in the interradicular area but in rare cases they can be found in periapical radiolucency in apex of non-vital teeth that may be mistaken with lesions of endodontic origin and cause mistreatment.

**Case Report:** A 33 year old male patient came to clinic because of swelling in the anterior region of mandible that was repaired with endodontic treatment. In the histological diagnosis of radiolucent lesion, inflamed odontogenic keratocyst was reported.

**Conclusion:** Diagnosis based on clinical finding may risky because it can lead to inappropriate treatment. In most of the cases, microscopic examination of all material surgically removed is necessary for diagnosis. This is especially recommended when treatment of lesion is not successful with routine treatment.

**Keywords:** Odontogenic Keratocyst, Periapical Lesion, Root Canal Therapy.

► Please cite this paper as:

Seyedmajidi M, Nosrati K. Periapical Odontogenic Keratocyst. *Jundishapur Sci Med J* 2012; 11(1):97-104

Received: Oct 17, 2011

Revised: Dec 7, 2011

Accepted: Dec 21, 2011